

Re-anatomização anterior utilizando laminados em VITA VM7, utilizada neste caso em função de sua alta translucidez e variedade de massas incisais cromáticas.



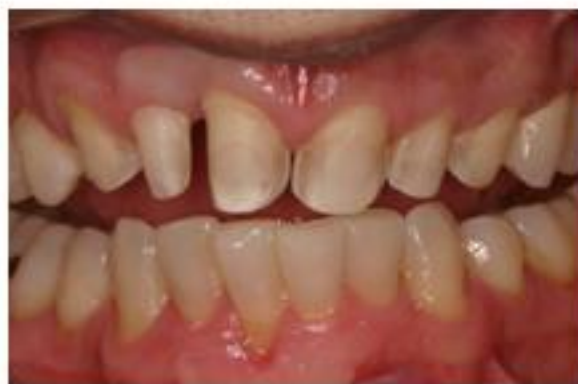

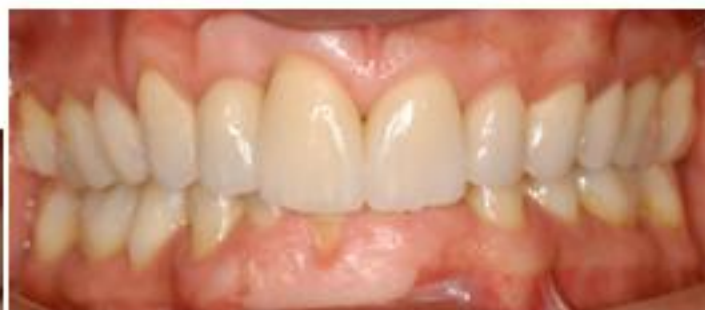

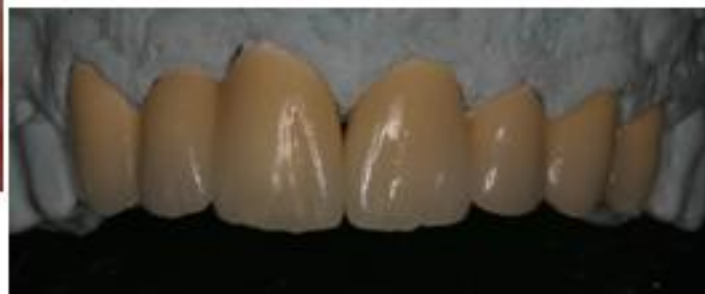

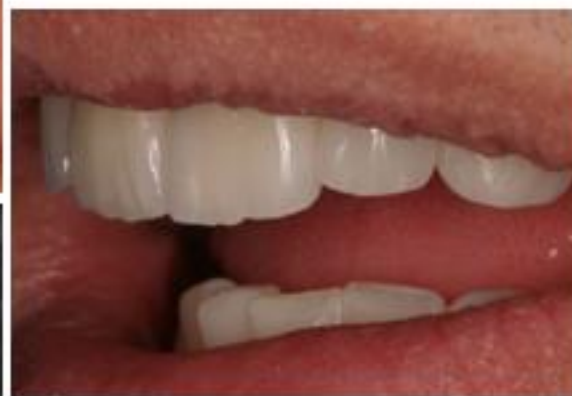

**Dra Selva Maria guerra
Tpd Marcio Breda**